Трансплантат под сетчаткой

hESC-RPE введён в субретинальное пространство

болезнь Штаргардта

атрофическая возрастная
макулярная дегенерация



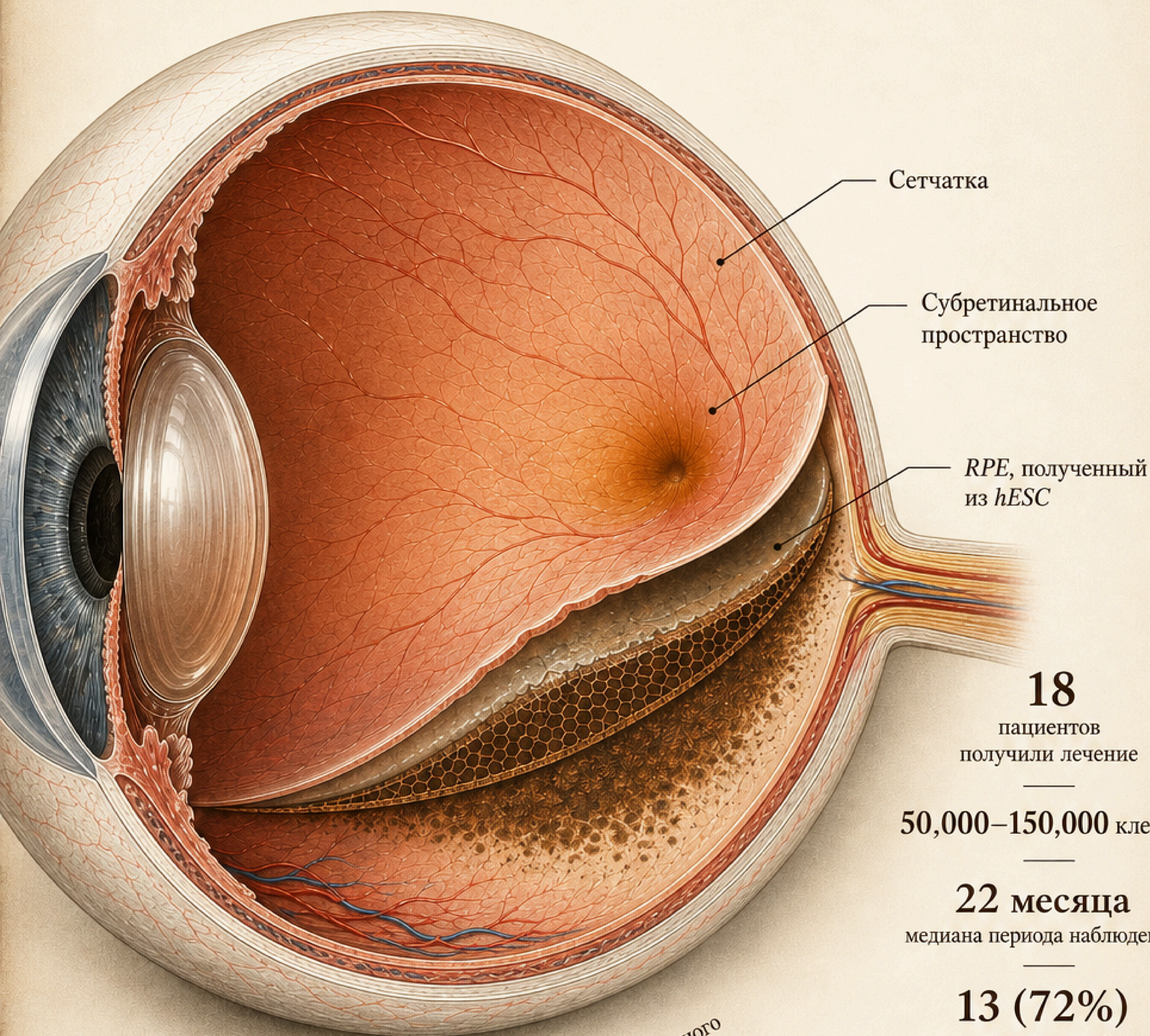

18

пациентов
получили лечение

50,000–150,000 клеток

22 месяца

медиана периода наблюдения

13 (72%)

с нарастающей
субретинальной пигментацией

Пигментация соответствовала сохранению трансплантированного RPE без серьёзных явлений, связанных с трансплантатом.

Нелечёный глаз



0,15

0,05 0,1 0,2 0,4 0,8 1,0

Лечёный глаз



0,30

0,05 0,1 0,2 0,4 0,8 1,0

Серьёзных сигналов безопасности, связанных с трансплантатом, не выявлено